



術後50日目、X線により骨の十分な癒合が見られたためピンを除去しました。



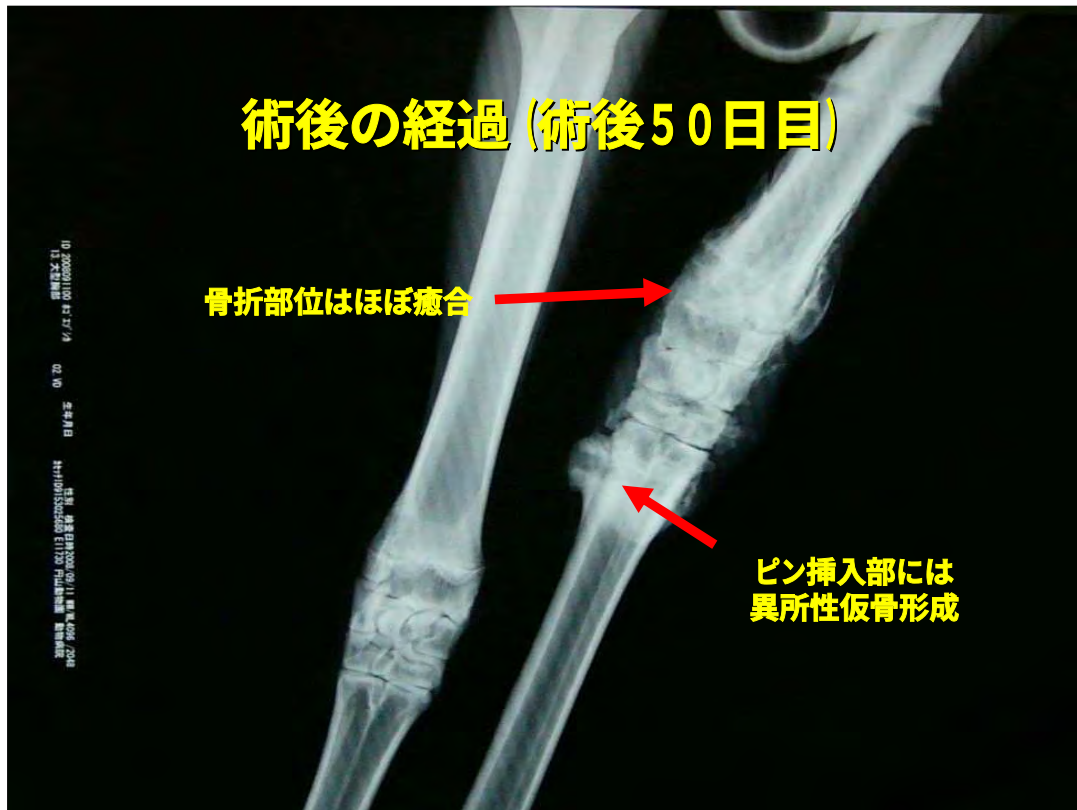

ピンを抜いた後のX線写真です。ピンが刺さっていた場所に仮骨形成と炎症が見られましたが、
骨折部位は骨化しほぼ癒合しています。

エゾシカ舎でのリハビリ (術後64日目)



術後64日目、入院室内での歩様が改善されてきたため、昨年4月にオープンしましたエゾシカオオカミ舎のエゾシカ予備マスに移動し、リハビリを行いました。他の動物や人の動きに驚いて暴れるのを防止するためコンパネとよしずで目隠しをしましたが、リハビリ開始当初は物音が聞こえるたびに暴れて前足を地面に打ちつけるため、患部を痛めて、強いは行が見られました。